

Kasuistiken

- 1463 Postpartal diagnostiziertes retroperitoneales Riesenangiomyolipom mit Lymphknotenbefall
S. Ganzera, H.N. Nguyen, H. Wiemann, J. Schneider, H.D. Jakubowski

1467 Mediquiz

Aktuelle Diagnostik & Therapie

- 1469 Plasmazellinfiltration der Leber bei multiplem Myelom
C. Sucker, G. Dölken, J. Preuss, G. Schwesinger, M. Stockschräger

Übersichten

- 1473 Rationale Therapie mit hämatopoetischen Wachstumsfaktoren (G-CSF, GM-CSF) bei Neutropenie
C. Kahl, M. Leithäuser, M. Freund

Aus Fachgremien und Konsensuskonferenzen

- 1479 Aktuelle Diagnostik und Therapie opportunistischer Hirnerkrankungen bei AIDS
Deutsche Neuro-Aids Arbeitsgemeinschaft (DNAA)

Fragen aus der Praxis

- 1486 Beschwerden durch Elektromog beim Autofahren?
H. Schweisfurth

1487 Forum der Industrie

1489 Lehrgänge, Tagungen, Kongresse

1490 Im nächsten Heft

1491 Impressum

Case reports

- 1463 Retroperitoneal giant angiomyolipoma diagnosed post-partum with lymph node involvement

Current diagnosis and treatment

- 1469 Plasma cell infiltration of the liver in multiple myeloma

Review article

- 1473 Rational therapy with hematopoietic growth factors (G-CSF, GM-CSF) for patients in neutropenia

From Expert Committees and Consensus Conferences

- 1479 Current diagnosis and treatment of opportunistic cerebral diseases in AIDS. Report by the Neuro AIDS Working Party (Deutsche Neuro Aids Arbeitsgemeinschaft – DNAA)



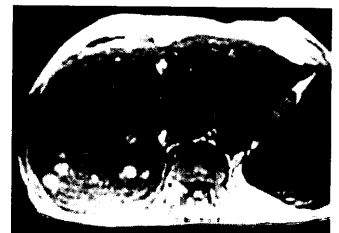

Kernspintomographie: signalreiche Veränderungen der Leber



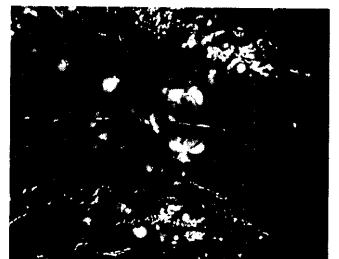

Makroskopischer Befund der Leber