1291 Zu diesem Heft

Aktuelles – kurz berichtet

- 1295 *Thorax-CT beim Intensivpatienten*
Trotz Gefahren für den Patienten oft nützlich
- 1295 *Geriatrische Patienten*
Was führt zu häufigen Stürzen?
- 1296 Hoher Pulsdruck gefährdet Dialyse-Patienten
- 1296 *Typ-2-Diabetes*
Kardiovaskuläre Erkrankungen als Vorboten
- 1297 *Diabetiker mit pAVK*
Längerfristiger Profit mit CT-gesteuerter Sympathikolyse
- 1298 *Rheumatoide Arthritis*
Methotrexat senkt Sterblichkeit
- 1298 Leber und Haut aus peripheren Stammzellen



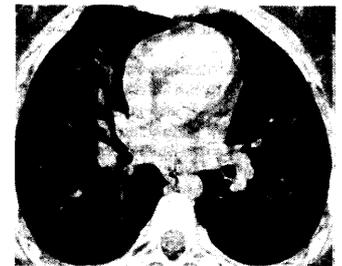

Bronchiolitis obliterans

Kongressberichte

- 1299 *83. Deutscher Röntgenkongress*
Der akute Schlaganfall: Diagnostik und radiologisch-interventionelle Strategien

Hinterfragt – nachgehakt

- 1301 *Adipositas im Kindesalter*
Die Lawine rollt!

Referiert – kommentiert

- 1302 *Warfarin-Therapie*
CYP2C9-Genotyp bestimmt Sensitivität
Kommentar: Genotypisierung zur Verhinderung von Blutungskomplikationen bei oraler Antikoagulation?

Serie Impfungen

- 1303 Pertussis

1304 Personalia

Originalien

- 1307 Medizinische Dissertation: Wie unterscheiden sich erfolgreiche von abgebrochenen Forschungsprojekten?
M. Dewey

Original articles

- 1307 Medical dissertation: differences between successful and aborted research projects

Kasuistiken

- 1312 Aneurysma der Vena poplitea als Ursache rezidivierender Lungenarterienembolien mit Reanimationspflichtigkeit
B. Schupfner, K. Osterziel, P. Hohenberger

Case reports

- 1312 Aneurysm of the popliteal vein causing pulmonary thromboembolism that required resuscitation

1319 Mediquiz

