Band 43

5·2002



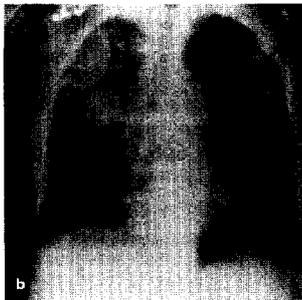

Röntgenthorax mit beidseitigen Verschattungen. Mehr zur konkreten Diagnose lesen Sie im Beitrag "Fehldiagnosen in der Nephrologie" ab Seite 595



Typisches endoskopisches Bild einer pseudomembranösen Kolitis. Mehr hierzu lesen Sie im Beitrag "Fehldiagnosen in der Gastroenterologie" ab Seite 607

Zum Thema

Redaktion: W.L. Gross

W.L. Gross

Fehldiagnosen

593

A. Schwarz · H. Haller

Fehldiagnosen in der Nephrologie

595

R. Duchmann · M. Zeitz

Fehldiagnosen in der Gastroenterologie

607

E. Giannitsis · H.A. Katus

Der akute posteriore Myokardinfarkt. Eine typische Fehldiagnose

618

A. Schnabel · W.L. Gross

Fehldeutungen systemischer Manifestationen der Rheumatoiden Arthritis

624

Weiter- und Fortbildung

R. Gärtner

Entzündliche Schilddrüsenerkrankungen. Pathophysiologie, Diagnostik und Therapie

635

Kasuistiken

P. Leidig · G. Haas · G. Dellling · B. Krakamp

30-jähriger Patient mit progredienten Knochenschmerzen und Muskelschwäche

661

C. Greib · U. Koehler · P. Barth · A. Heinemann · E. Walthers

Eine seltene Ursache rezidivierender Hämoptoe

665

Arzneimitteltherapie

S. Lenk

Fortschritt bei der Therapie der erektilen Dysfunktion. Neue oral applizierbare Medikamente

670

Klinische Studien

M.K. Kuhlmann · H. Köhler

Die Renaal Studie. Effekte von Losartan bei diabetischer Nephropathie

675

Medizin aktuell

P. Stiefelhagen

Fortschritte und Fortbildung in der Medizin

678

P. Stiefelhagen

Molekulare Medizin 2002

682

