

827 Zu diesem Heft

Aktuelles – kurz berichtet

- 831 Pankreaskarzinomrisiko bei positiver Familienanamnese
- 831 *Homozystein und Methylfolat*: Risikofaktor für tiefe Venenthrombosen
- 832 *Masern-Mumps-Röteln-Impfung*: Kein Zusammenhang mit Autismus
- 832 *Nach extrakorporaler Stoßwellenlithotrypsie*
Komplikationen durch kleine Nierensteinfragmente
- 833 „*Informed Decision Making*“
Wie gut sind unheilbar Kranke zur Selbstbestimmung gerüstet?

Referiert – kommentiert

- 834 *Schlafapnoe*
Blutdrucksenkung durch nasale Überdruckbeatmung
Kommentar: Pickwick mit CPAP-Maske?

Serie Impfungen

- 835 Hepatitis A

836 Personalia

Originalien

- 839 Einschränkung der Ventilationsparameter und Belastbarkeit durch pulmonale Hypertonie bei chronischer Herzinsuffizienz
S. Krüger, R. Hoffmann, E. Skobel, C. Breuer, U. Janssens, P. Hanrath

Original articles

- 839 Impairment of ventilatory parameters and exercise capacity in patients with chronic heart failure and pulmonary hypertension

Kasuistiken

- 845 Choledochuszysten im Erwachsenenalter – klinische Erscheinungsformen und Verlauf
F. Plath, E. Nötzel, T. Arendt, A. Holle, N. Hasse, M. Barten, S. Liebe

Case reports

- 845 Choledochal cysts in adult patients – presentation and clinical course



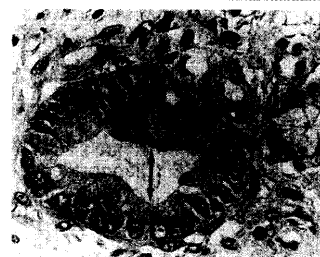

Differenziertes, duktales Adenokarzinom des Pankreas



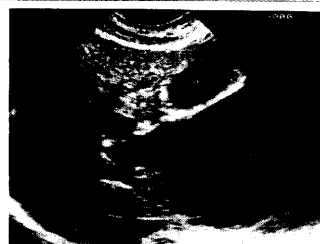

Choledochuszyste