

Kasuistiken

- 735 Hautknoten und Ulzera der Extremitäten bei einem Patienten mit rheumatoider Arthritis
W. Böcher, P.R. Galle, E. Märker-Hermann

739 Mediquiz

741 CME-Inhaltsverzeichnis

742 CME-Information

CME-Beitrag

- 743 Beatmungsassoziierte Pneumonie – Der konkrete Fall
K.-F. Bodmann
- 744 Beatmungsassoziierte Pneumonie – Prävention und Diagnostik
K.-F. Bodmann
- 748 Beatmungsassoziierte Pneumonie – Therapie
K.-F. Bodmann

751 CME-Quiz zur Zertifizierung

753 CME-Evaluationsbogen

Übersichten

- 755 T-Zelltherapien in der Onkologie: Therapeutische Vakzination, allogene Blutstammzelltransplantation und adoptiver T-Zelltransfer
J. Kuball, H.-G. Derigs, T. Wölfel

763 Forum der Industrie

765 Lehrgänge, Tagungen, Kongresse

766 Im nächsten Heft

770 Impressum

Case reports

- 735 Skin nodules and ulcers of the limbs in a patient with rheumatoid arthritis



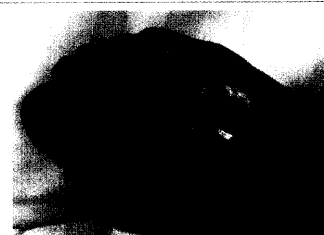

Tiefes Hautulkus des rechten Fußrückens.

CME article

- 743 Ventilator-associated pneumonia – Case report
- 744 Ventilator-associated pneumonia – prevention and diagnostic
- 748 Ventilator-associated pneumonia – treatment



Review article

- 755 T cell therapy in oncology: therapeutic vaccination, transplantation of allogeneic peripheral blood stem cells and adoptive transfer of T cells