



Foto: D. Zaak

## Fluoreszenz- diagnostik

# 23

Die Fluoreszenzmethode hat eine neue Dimension in der Krebsfrüherkennung eröffnet. Über Möglichkeiten und Grenzen des Verfahrens informiert unser Schwerpunkt.

# 34

## Zufallsbefund: Kreatinin erhöht

Wenn Sie bei einem Patienten erhöhte Nierenretentionswerte feststellen, ist eine sorgfältige Abklärung indiziert. Wir liefern Ihnen dazu einen Handlungsplan.



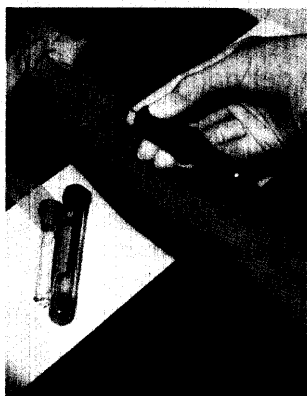

Foto: Archiv

# 46

## Die Aut-idem- Zwickmühle

Aut-idem-Verweigerern droht der Regress. Wer die Auswahl des Medikaments dem Apotheker überlässt, kann u. U. wegen eines Behandlungsfehlers verklagt werden. Was ist Ihnen lieber: Regress oder Prozess?

- 34 — Erhöhte Nierenretentionswerte in der Praxis**  
*Übersicht von M. Schmidt, München*
- 36 — Cephalosporin im Praxistest bewährt**  
*Originalie von K. Hanke, Pullach*
- 38 — FdM-Tabellen für die Praxis**  
Ultraschall bei Erkrankungen der Halsweichteile  
*Von St. Schnur, München*
- 41 — Diagnose-Quiz**  
Beidseitige Metatarsalfrakturen – Was ließ die Hausfrau so leiden?  
*Von H. S. Fießl, Haar*

### UNTERNEHMEN ARZTPRAXIS

- 44 — Wahlleistungen sind (fast) kein Tabu mehr**
- 45 — Standpunkt**  
Eine Wohltat wird zur Qual
- 46 — Die Aut-idem-Zwickmühle**
- 47 — Nach einem Kunstfehler**  
Wie sage ich es dem Patienten?
- 48 — Widerruf bei Kreditkartenzahlungen**

### RUBRIKEN

- 41 — Impressum**
- 49 — Pharmaforum**

### BEILAGEN

Kongress Report: Migränetherapie – Verordnen, was der Patient braucht!  
med-online 2/2002

### CONTENTS IN ENGLISH

MMW-Fortschritte der Medizin  
Articles in German – Abstracts in German  
and English  
Vol. 144 · No. 13 · March 28 2002  
A. HOFSTETTER  
Detection of Early Cancer Using  
Diagnostic Fluorescence. Where does  
Dysplasia Begin? 223  
D. ZAAK  
5-aminolevulinic acid-induced Fluorescence  
Endoscopy (AFE) for the Early Detection of  
Superficial Cancer of the Bladder 224  
P. SCHLEIER, W. ZENK, W. DIETEL  
The Use of Diagnostic Fluorescence in  
the Early Detection of Mouth Cancer 226

L. GOSSNER, A. MAY, C. ELL  
Early Detection of Gastrointestinal  
Tumors. Fluorescence enables Accurate  
Biopsy-taking 229  
M. SCHMIDT, M. BLUMENSTEIN  
Atherosclerotic Renal Artery Stenosis 231  
M. SCHMIDT ET AL.  
Elevated Creatinine and Urea in the  
Doctor's Office – What is to be Done? 234  
K. HANKE, S. P. F. BLUM  
Bacterial Airways and ENT Infections.  
Cephalosporin has Proven Value in the  
Doctor's Office 236  
ST. SCHNUR  
Principles of Ultrasonography in the  
Doctor's Office. Afflictions of the Soft  
Parts of the Neck 238

Gesundheit braucht  
**Perspektiven...**

[www.merck-dura.de](http://www.merck-dura.de)

**MERCK**  
dura