

## Forschung



Kein Anlass zur Euphorie, aber durchaus der eine oder andere Fortschritt im Kleinen – so stellt sich das Feld der

Arbeiten zur Immun- und Gentherapie in der Dermatookologie dar. Ein Vortrag auf dem 10. EADV ließ in die Materie „reinschnuppern“.

**33**

## Einstieg in die Vitalhistologie

Wer bislang gezögert hat, die Methodik der Auflichtmikroskopie in seiner Praxis zu etablieren, sollte allmählich die Initiative ergreifen. „Die Zeit ist reif für den Einstieg“ betont Experte H. Schulz. Wie der Einstieg im Detail aussehen sollte, schildert er im Gespräch mit hautnah dermatologie.

**37**

## Quiz

Diese flächige, meist symmetrische Hyperpigmentierung des Gesichts tritt häufig während der Schwangerschaft auf. Erkennen Sie die Erkrankung?

**45**



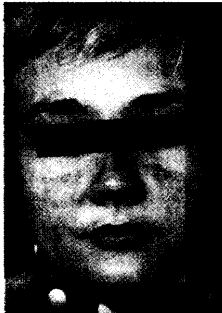

## Journal Club

28 — Kryotherapie + Steroid = signifikant flachere Keloide

Das „Pseudomonas-Heiß-Fuß-Syndrom

31 — Mistel bei Krebs: nicht lebensverlängernd

Welcher Test bei irritativen Hautreaktionen?

Vorsicht mit Limonensaft!

32 — Kneipp plus Arnika bei Krampfadern

Hartnäckige Genitalmykosen: liegt es an zu kurzer Therapiedauer?

## Kongress kompakt

33 — Blicke hinter die Kulissen der Forschung

## Praxismanagement

37 — Zukunftsperspektive Vitalhistologie  
Interview mit H. Schulz

## Online

39 — Chatten dürfen Ihre Patienten – aber nur in Ihrem Wartezimmer

## Titelbild



Detailsuche bei der herkömmlichen Fotografie – Detailsuche bei der Auflichtmikroskopie: Besonders pigmentierte Hautveränderungen lassen sich mit der Vitalhistologie recht sicher zuordnen – und das bei bis zu 50-facher Vergrößerung. Die Methodik macht so manche Probeexzision überflüssig. Wann wird sie zum diagnostischen Standard in der Hautarztpraxis?

## Weitere Rubriken

12 — Termine

25 — Buchtipps

40 — Impressum/Hinweise für Autoren

42 — Pharma-News

45 — Quiz