

# Inhalt 1-2002

**Partielle Thrombosen der Vv. tibiales posteriores. Lesen Sie mehr zur bildgebenden Diagnostik der tiefen Bein- und Beckenvenenthrombosen ab → Seite 27.**

**Primäres Lymphödem (Stadium III)  
Lesen Sie mehr zur  
Therapie von Lymph- und  
Venenerkrankungen ab  
→ Seite 53.**



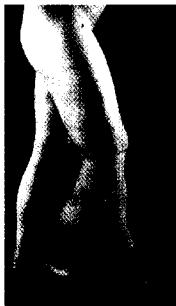

jetzt im netz!

[www.springer.de/medizin](http://www.springer.de/medizin)



## Zum Thema

B.E. Strauer  
**Venenerkrankungen und Erkrankungen des lymphatischen Systems** 9

## Übersichten

V. Hach-Wunderle  
**Hämostaseologische und vaskuläre Veränderungen bei Venenerkrankungen** 10

Th. Wuppermann  
**Die chronisch venöse Insuffizienz** 16

G. Rudofsky · E. Michler  
**Bildgebende Diagnostik der tiefen Bein- und Beckenvenenthrombose** 27

S.M. Schellong · T. Schwarz  
**Die Akuttherapie des Herzstillstandes** 36

C. Diehm · H. Lawall  
**Thromboseprophylaxe in der Inneren Medizin** 47

E. Földi  
**Iterrelation zwischen Lymphgefäß- und Venenerkrankungen** 53

P. Behrendt · B.E. Strauer  
**Diagnostik und Therapie von Erkrankungen der Lymphgefäße** 57

H.-H. Eckstein · T. Noppeney  
**Operative Prophylaxe und Therapie der chronisch-venösen Insuffizienz** 68

## Weiter- und Fortbildung

A. Burchert · A. Neubauer  
**Molekulargenetische Diagnostik in der Hämatologie und Onkologie** 81

**Fragebogen zur Erfolgskontrolle** 91

## Kasuistiken

C.P. Strassburg · S. Schnarr · J.N. Körbel · P. Flemming · S.C. Bischoff · M.P. Manns  
**Trommelschlägelfinger und Dysphagie einer 38-jährigen Patientin** 99

S. Locher · B. Büchel · H.P. Kohler · F. Nohl  
**Unklares Fieber, Kopf- und Muskelschmerzen, Hämoptoe, Hepatosplenomegalie und Ikterus. Zwei Fallbeispiele** 105

## Leserfragen

W. Sibrowski · P. Krakowitzky  
**Postoperatives EPO zur Einsparung von Fremdbluttransfusionen** 110