

Sonderreferate

- 840 — **Prävention von Hautkrebs ist keine Kassenleistung**
Aushöhlungsversuche der Rechtslage reißen nicht ab

Fortbildung

- 842 — **Multiple Osteome**
Stichinzision und Exkochleation – ein einfaches chirurgisches Verfahren zur Entfernung von Multiplen Osteomen
Andrea Mišić et al.

Kongress kompakt

- 848 — **Nachlese: 10. EADV in München**
Retinoidanwendung erweist sich als regelrechte Kunst
- 853 — **DDA-Zertifizierung**

Cosmetic Corner

- 855 — **Skin Rejuvenation mit Glykolsäure**
- 856 — **Dermokosmetica im Blickpunkt**

Journal

- 858 — **Personalien · Termine · Tipps**
- 860 — **„Solche Dermatologen braucht das Land!“**
Zum 60. Geburtstag von Dr. Ingo Schindera
- 862 — **Auf die „soft skills“ kommt es an**
Tun Sie etwas für Ihre Mitarbeiter – damit sie mehr für Sie leisten können
Silvia Henke
- 863 — **Punktwert auf Heller und „Cent“?**
Der Euro – die unbekannte Größe
- 864 — **Rechtzeitig eurofit!**
Die wenigsten Dermatologen melden Probleme – ein Unbehagen aber bleibt



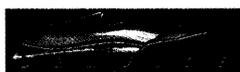

Fortbildung

Die Therapie der kutanen Osteome ist schwierig, insbesondere im Falle multipler Formen. Die Stichinzision mit anschließender Exkochleation jedoch hat sich dabei als effektive Methode erwiesen.



842



BVDD-Service

Vielseitig, komplex und anspruchsvoll so gestaltet sich heute auch für Arzthelferinnen das Tätigkeitsfeld in der Hautarztpraxis.

Neben der Patientenbetreuung zählt auch die Vermarktung von individuellen Gesundheitsleistungen zum Aufgabengebiet. Da sind zusätzliche Qualifikationen gefragt.

862

Fröhliche Weihnachten

Der Vorstand des Berufsverbandes der Deutschen Dermatologen sowie der Verlag und die Redaktion von DER DEUTSCHE DERMATOLOGE wünschen allen Leserinnen und Lesern ein gesegnetes Weihnachtsfest und einen „Guten Rutsch“ in das neue Jahr.



DD

Beilagen

Diese Ausgabe von DER DEUTSCHE DERMATOLOGE enthält den Kongress Report aktuell Nr. 333 „Bewährte Substanz mit Zukunftspotential“ sowie heftintegriert den Kongress Report aktuell „Fuß- und Nagelpilzkrankungen sind keine Bagatellerkrankungen“. Bitte beachten Sie Seite 866

Rubriken

- 830 — **Alexander**
821 — **Splitter**
865 — **Kleinanzeigen**
866 — **Pharma News**
871 — **Adressen**
873 — **Impressum**

Titelbild



Dr. med. Ingo Schindera
ist seit 1976 Mitglied des Berufsverbandes der Deutschen Dermatologen