

Trauma und Berufskrankheit

Inhalt 3·2001



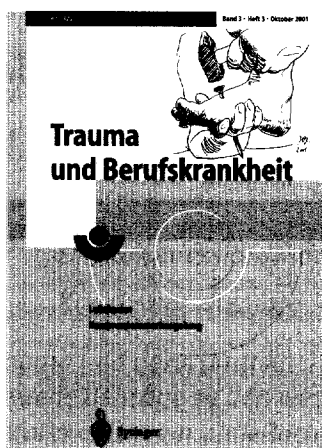

Titelbild
von Johannes Grützke
mit freundlicher
Genehmigung

Leitthema: Kompressionsmarknagelung

Redaktion: V. Bühren · P. Schmidt

Bühren V Editorial: Kompressionsmarknagelung	173
Gonschorek O · Hofmann GO · Bühren V Kompressionsmarknagelung. Biomechanik und Implantate	174
Militz M · Hauck S · Bühren V Akute Frakturversorgung mit Kompressionsmarknagel	180
Blum J · Rommens PM Komprimierte Marknagelung bei Oberarmschaftfrakturen	188
Beickert R · Smieja S Kompressionsmarknagelung bei Pseudarthrosen	195
Pickel H · Hofmann GO · Gonschorek O · Bühren V Umstellung posttraumatischer Fehlstellungen langer Röhrenknochen unter Verwendung von Kompressionsmarknägeln. Korrektur von Achs-, Längen- und Rotationsfehlstellung an Femur und Tibia	203
Srivastava S · Hofmeister M · Schittig P · Bühren V Arthrodesse des Sprunggelenks mit Kompressionsmarknagel	208

Standards in der Unfallchirurgie

Otto W Metatarsale- und Zehenfrakturen	213
Schulze W · Muhr G Talusfrakturen und -luxationen	218
Wenzl ME · Fuchs S · Jürgens C · Wolter D Kalkaneusfrakturen	223
Ochs U · Höntzsch D · Weise K Bandverletzungen und Abrissfrakturen	227
Heppert V · Wentzensen A Weichteilschädigung und Kompartmentsyndrom	231
Haase N · Ekkernkamp A · Richter D Spätreakonstruktionen nach Frakturen im Fußbereich	236
Bühler M · Schmidt HGK · Börner M Infektionen nach Verletzungen am Fuß	240
Schofer M · Settner M · Kortmann H-R Amputationen am Fuß	244