



Abb.: D. Dill-Müller

35

Haut in Not

Sie werden zu einem Patienten gerufen, der beim Schweißen Verbrennungen im Gesicht erlitten hat. Lesen Sie im Seminar, was jetzt zu tun ist und wie die Weiter- und Nachbehandlung aussieht.



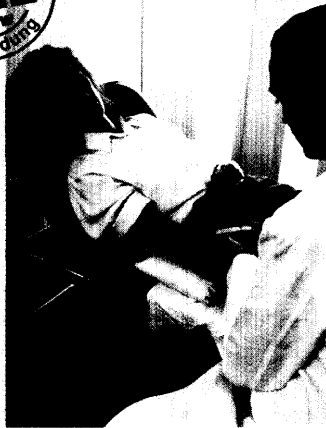

Foto: Archiv

n. S.
60

Unfreiwillig abgenommen

Wenn ein Patient über Appetitlosigkeit klagt, wenn er gar Gewicht verloren hat, ohne es zu wollen, ist das immer ein Grund, nachzuforschen. Unsere Zertifizierte Fortbildung hilft bei der Differenzialdiagnostik.

- 41 — Diagnose-Quiz**
Jogger schmerzt der Mittelfuß
Von H. S. Fießl, Haar

UNTERNEHMEN ARZTPRAXIS

- 46 — Ulla Schmidt will Disease-Management-Programme vorziehen**
- 47 — Standpunkt**
Ärzte noch mehr verunsichert
- 48 — Heilmittel-Richtlinien bereiten Ärger**
- 49 — Bei älteren Computern gibt's Probleme mit dem Euro**

ZERTIFIZIERTE FORTBILDUNG

- 60 — Unklare Gewichtsabnahme**
Nach Seite 60, I-VIII

RUBRIKEN

- 41 — Impressum**
52 — Pharmaforum
61 — Insel

BEIHEFTER, BEILAGEN

Sonderbericht: ACE-Hemmer senkt nicht nur den Blutdruck (S. 44)
Sonderbericht: Behandlung der Osteoporose optimieren (S. 50)
Sonderbericht: Lebensqualität im Zentrum moderner Anti-HIV-Therapie (S. 58)
Medizin Forum: Behandlung der Herzinsuffizienz im Stadium NYHA II
Atherothrombose-Management: Wer profitiert am meisten von Clopidogrel?

CONTENTS IN ENGLISH

MMW-Fortschritte der Medizin

Articles in German – Abstracts in German and English

Vol. 143 · No. 35-36 · September 9 2001

V. AROLT

A New Cardiac Risk Factor. Depression Increases the CHD Risk 739

B. HEßLINGER

Epidemiological Relationships between CHD and Depression. Appreciably Increased Mortality 740

M. ROTHERMUNDT

Mental Disease and CHD. The Injurious Effect of Depression on the Heart 742

V. AROLT

Treating Depression in Patients with Heart Disease – Can we Improve the Cardiac Prognosis? 745

D. DILL-MÜLLER

Dermatological Emergency Situations: Burns and Scalds 749

H. S. FIEßL

Secondary Forms of Hypertension, Part 4: Pheochromocytoma as a Cause of Hypertension 753

Vomex A.[®]
Die Nr.1.