



Hintergrund: Intraoperative Darstellung der Verkippung im Surfacematching
Vordergrund: Präoperativer CT-Datensatz einer thorakalen WS-Fraktur ohne ausreichendes Zoomen. Es ist gut zu erkennen, daß der interessierende Bereich der WS (Fadenkreuz) nur einen geringen Anteil der dargestellten Strukturen umfasst

(Quelle: Beitrag In der Diskussion in diesem Heft)

In der Diskussion

F. Gebhard · L. Kinzl · M. Arand
Grenzen der CT-basierten Computernavigation in der Wirbelsäulenchirurgie 696

Verschiedenes

W. Schwarzkopf
Der Unfallchirurg in der freien Praxis 702

Für Sie gelesen

P. Biberthaler
5th World Congress on Trauma, Shock, Inflammation and Sepsis. Pathophysiology, Immune Consequences and Therapy 704

Verschiedenes

Buchbesprechung 644
Neue Bücher 661
Preisausschreibung 667
Kongreßforum A25

<http://www.gewinn-medic.springer.de>



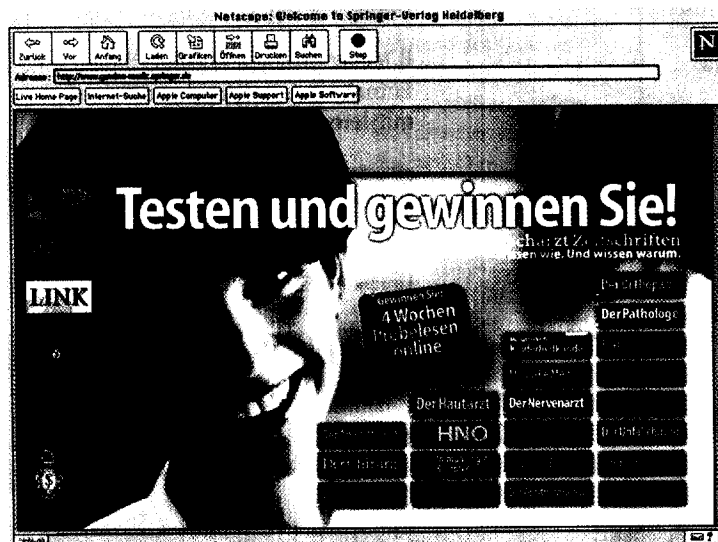

Orientieren, informieren und bestellen.

- Alle Facharztzeitschriften zum Kennenlernen
- Infos und News rund um Studium und Weiterbildung
- Ausgewählte Buchtitel für Klinik und Praxis
- Interessante Links und Service-Leistungen
- Attraktive Gewinnchancen