

ÄRZTLICHE PRAXIS

11-19
ZB MED

Dienstag, 9. Mai 2000 • 52. Jahrgang, Nr. 37

Zweimal pro Woche für den Hausarzt

PRAXIS AKTUELL

Brutale Vidioten

Gewalt-Videos machen deren Konsumenten aggressiv – in Gedanken und Taten ▶ 5

TÄGLICHE PRAXIS

Verwirrter Körper

Neun von zehn geistig Verwirrten sind organisch krank. Ursachen ▶ 11

PRAXIS & WIRTSCHAFT

Bravo PRAVO!

Im Netz PRAVO sind 99 Prozent der örtlichen Ärzte dabei ▶ 18

Fingerzeig auf Zeckenbiß

MÜNCHEN (bs) – Von A wie Akrodermatitis bis Z wie ZNS-Schäden reicht die Palette der Spätschäden bei Lyme-Borreliose. Den Zeckenbiß haben Betroffene längst vergessen – haken Sie nach! Stadiengerechte Borreliose-Therapie ▶ 16

OMEP[®]
20 mg

DM
22,05
OMEP[®] 20 mg
7 Kapseln
NI

Einfache Maßnahmen im Notfall

Drei Tests auf Apoplex

BREMEN (la) – Arme bei geschlossenen Augen vorzuhalten. Bestätigt sich der Verdacht auf Apoplex.



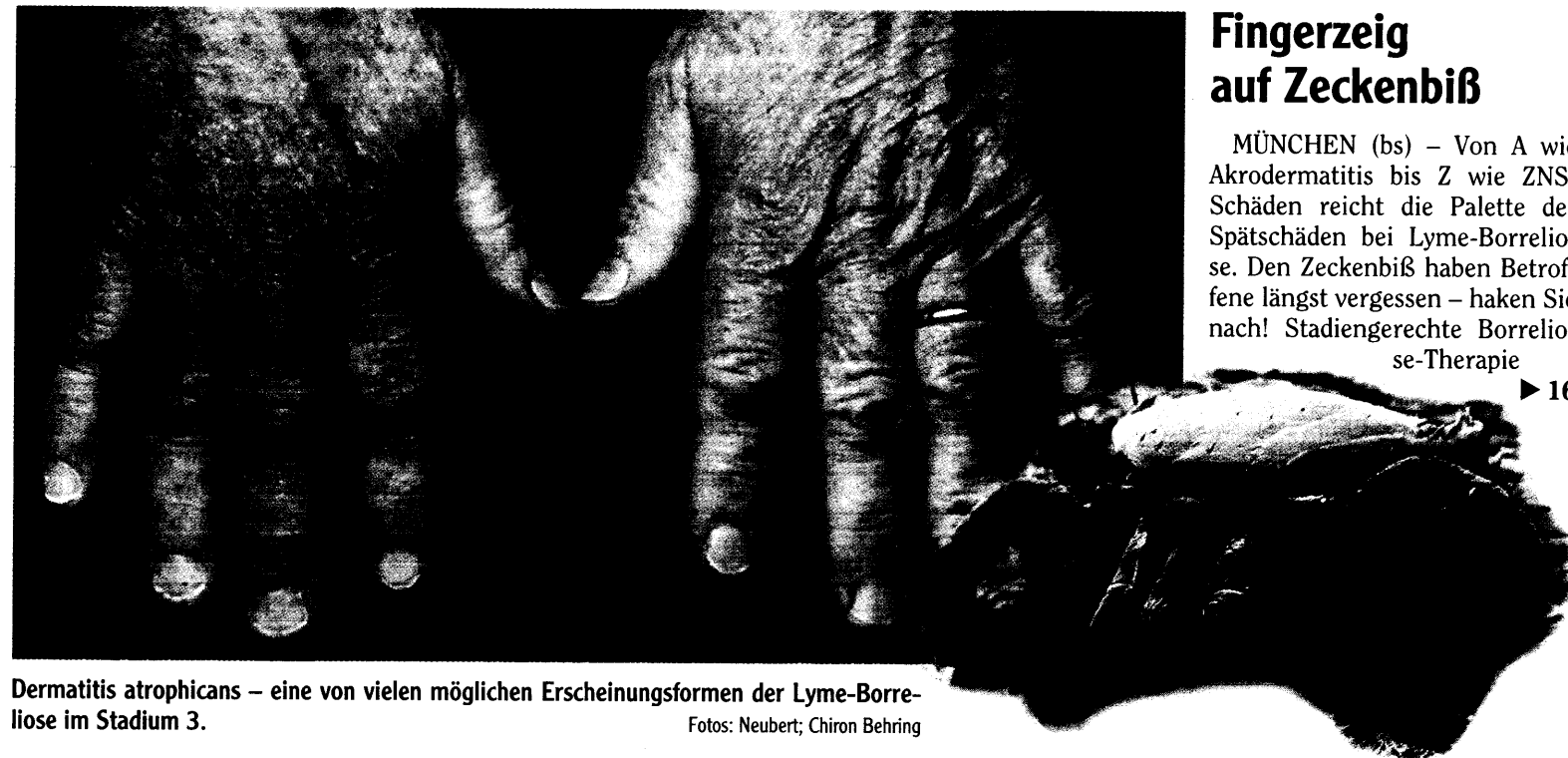

Dermatitis atrophicans – eine von vielen möglichen Erscheinungsformen der Lyme-Borreliose im Stadium 3.

Fotos: Neubert; Chiron Behring

HEUTE IN DER ÄP

Erfolgshonorar à la VdAK-Chef Rebscher ist ein alter Hut