

# INHALT

## 5 / 2000

### ■ Aktuelles

Refraktive Chirurgie: Verbesserte LASIK auf der Video Refrattiva 2000.....	6
Gesundheitswesen: Zu viele Schwarze Schafe?.....	6

### ■ Fachbeiträge

Die Differentialdiagnose entzündlicher Hornhauterkrankungen.....	A. Neubert, K.-P. Steuhl.....	16
Onchozerkose - River Blindness - Cécité des Rivières.....	H. Trojan.....	26
Die Retinale Gefäßanalyse.....	E. Nagel.....	34
Möglichleiten und Grenzen der optischen Kohärenz-Tomographie.....	Ch. W. Spraul.....	38

### ■ Fortbildung

Stufentherapie bei Glaukom.....	G. Gross.....	7
Perspektiven der Makulachirurgie.....	G. Gross.....	51

### ■ Interview

Gespräch mit OA Dr. T. Reinhard über eine Therapiestudie zur Konjunktivitis epidemica.....	H. Trojan.....	48
--	----------------	----

### ■ Kontaktlinsen

Bindehaut-Lederhautriss beim Kontaktlinsenträger.....	H.W. Roth.....	56
---	----------------	----

### ■ Kongresse

Highlights von der AAD.....	K. Schmitz.....	57
-----------------------------	-----------------	----

### STÄNDIGE RUBRIKEN

Liebe Leser.....	H.W. Roth.....	4
Buchbesprechung.....	W.D. Bockelmann.....	60
Kaleidoskop.....		61
Industrie-Nachrichten.....		64
Inserentenverzeichnis.....		67
Kleinanzeigen.....		67
Veranstaltungs-Kalender.....		68
Vorschau 6/2000.....		70

### Tropenophthalmologie

Etwa 20 Millionen Menschen sind auf der Welt an Onchozerkose erblindet. Die sogenannte River Blindness ist hauptsächlich in tropischen Breiten anzutreffen und stellt ein großes Problem der Weltgesundheitsdar. Ihre Bekämpfung ist deshalb

Bestandteil der Kampagne Vision 2020, über die wir in unserer letzten Ausgabe berichteten. Unseren ausführlichen Beitrag zum klinischen Bild, zur Diagnose, Therapie und Bekämpfung der Onchozerkose finden Sie ab S. 26.



### Kontaktlinsen

Überalterte oder defekte Kontaktlinsen können bei sorgloser oder falscher Handhabung zu Verletzungen der Binde- und Lederhaut führen. Dass auch

Fingernägel die Ursache sein können, lesen Sie in unserem Beitrag auf S. 56.



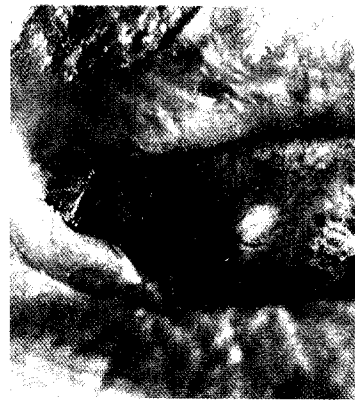

**Die Staatsanwaltschaft Wuppertal geht der Anzeige eines Arztes nach und ermittelt gegen Funktionäre der KV-Nordrhein wegen des Verdachts der Untreue und des Betruges (s. S. 6).**

### Titelbild

Unser Titelbild zeigt einen „Ridley’schen Fundus“, völlige Degeneration der Netzhautgefäße. Dazu unser Beitrag ab S. 26. Foto: Trojan